



RECONSTRUCCIÓN MANDIBULAR
CON COLGAJO DE PERONÉ

The future of vision



The future of vision

ESTADO INICIAL DEL PACIENTE

Paciente de 54 años con un osteosarcoma en la rama derecha de la mandíbula





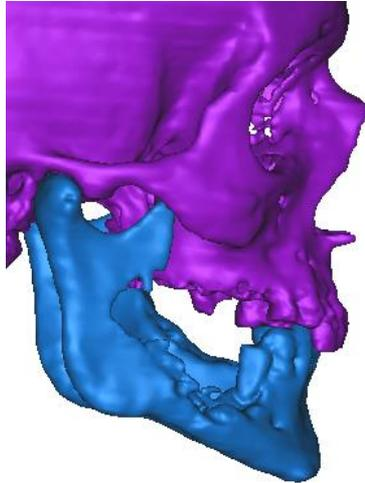

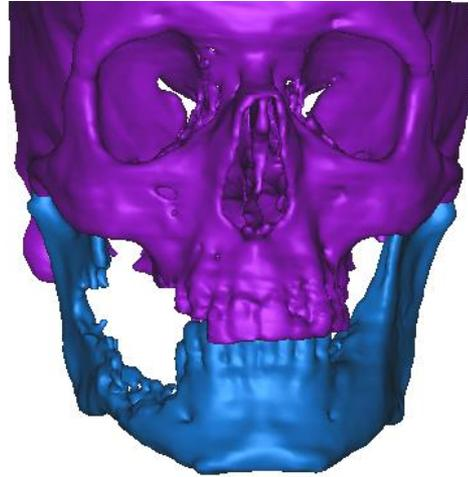

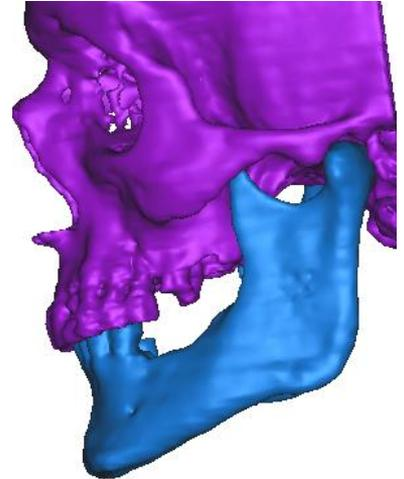

The future of vision

ESTADO INICIAL DEL PACIENTE

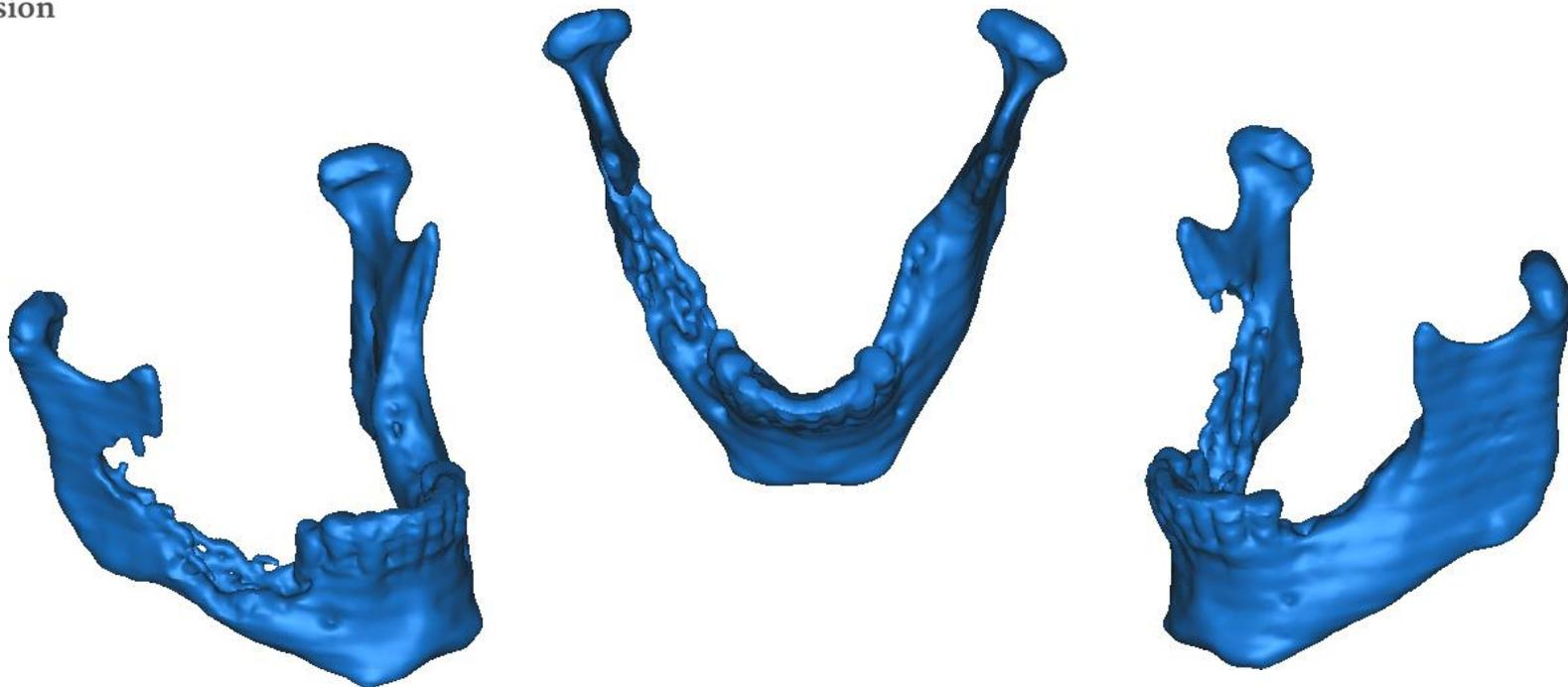

The future of vision

RESECCIÓN MANDIBULAR

Por motivos de seguridad se realizará una hemimandibulectomía



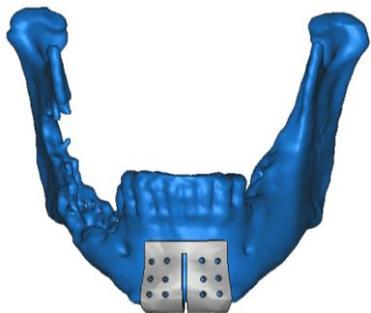

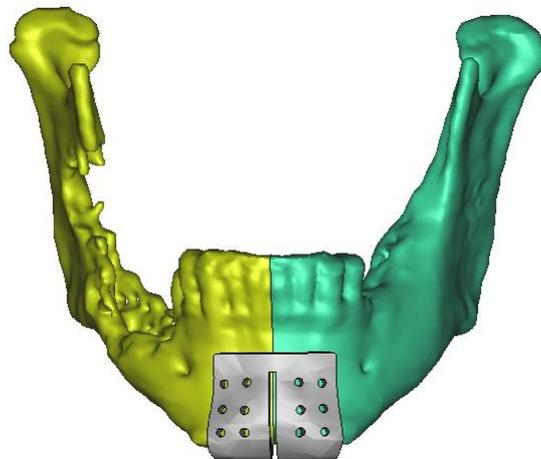

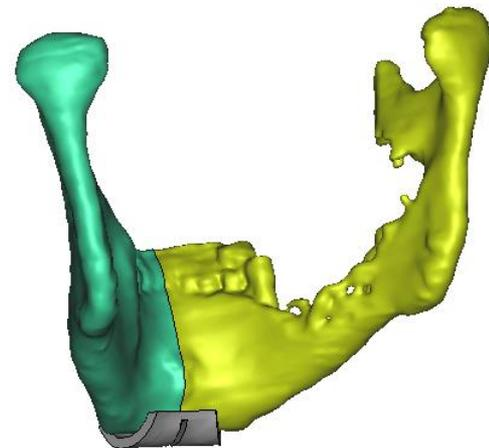

The future of vision

RECONSTRUCCIÓN CON PERONÉ

Reconstrucción con 2 fragmentos de peroné

Se reconstruye hasta el ángulo porque van a colocarle una placa con cóndilo y no es necesario el fragmento de la rama





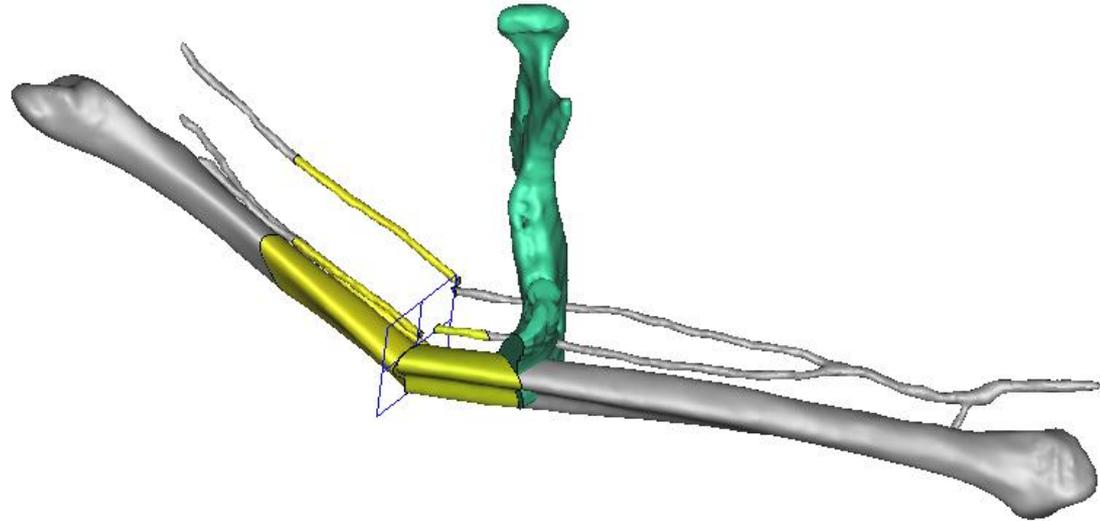

The future of vision

RECONSTRUCCIÓN CON PERONÉ





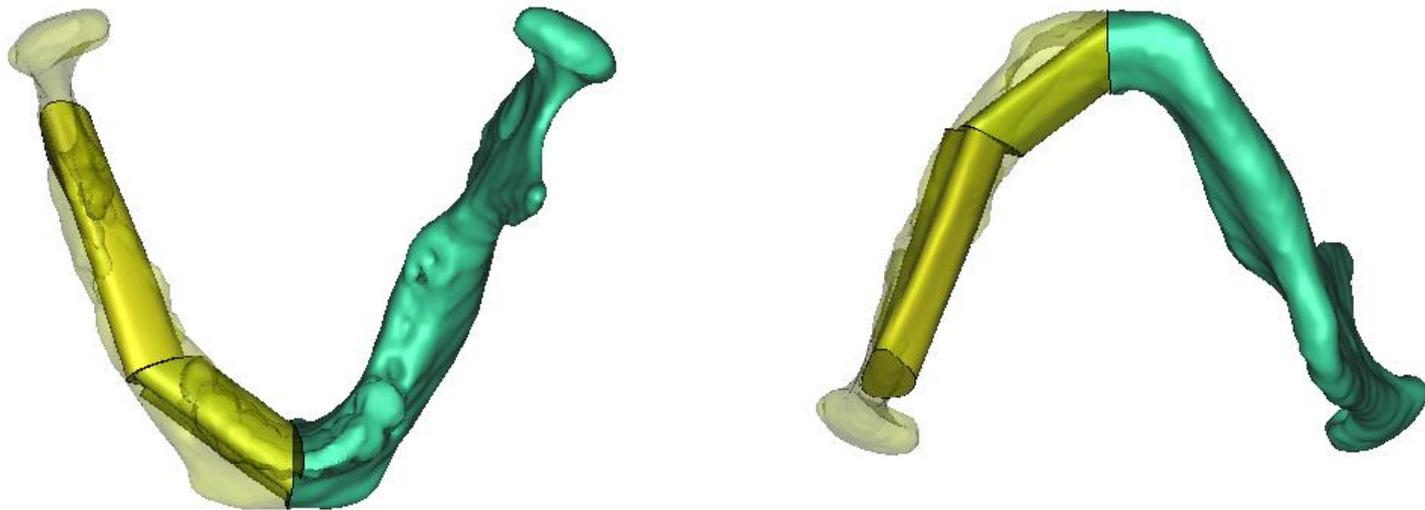

The future of vision

RECONSTRUCCIÓN PERONÉ





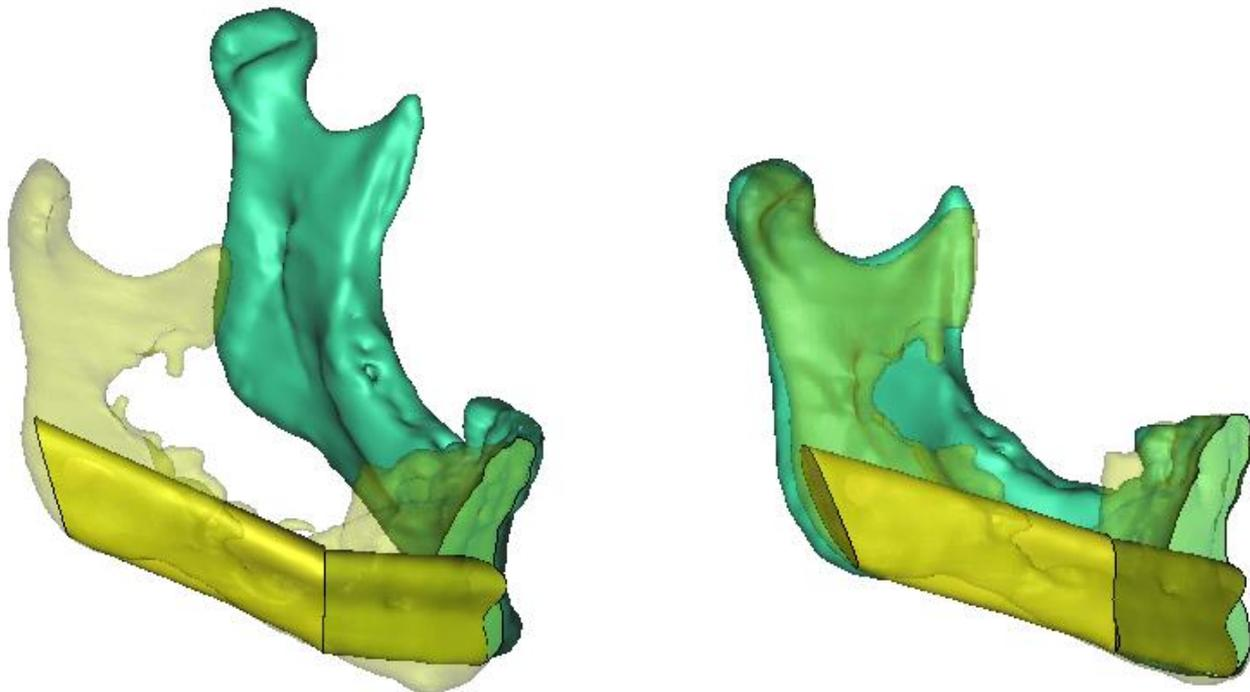

The future of vision

RECONSTRUCCIÓN PERONÉ

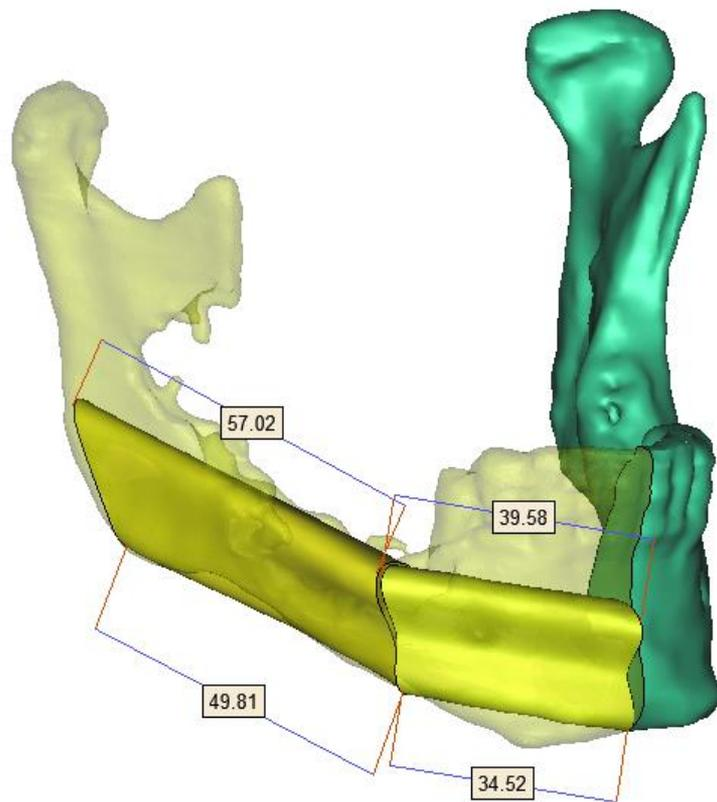

The future of vision

GUÍA DE CORTE PERONÉ

Con la reconstrucción validada se diseña una guía de corte para reproducir lo planificado en el paciente durante la cirugía





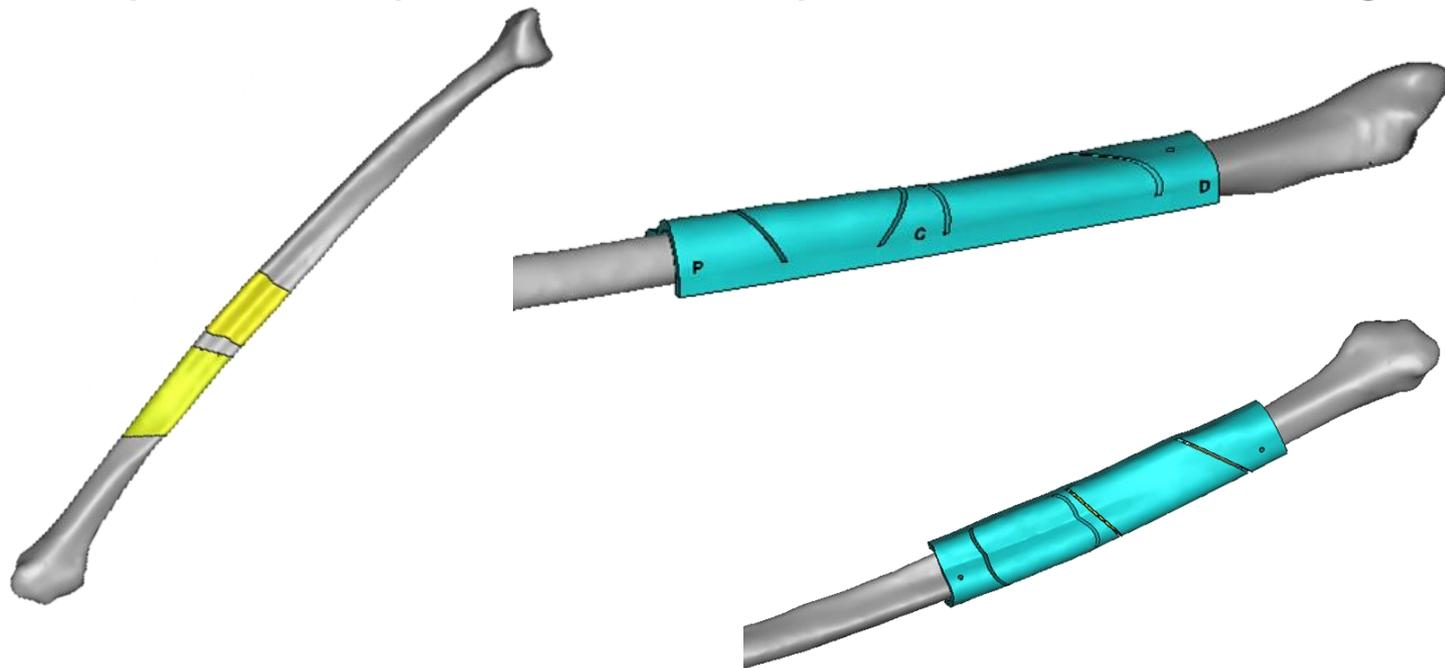

BIOMODELOS

The future of vision





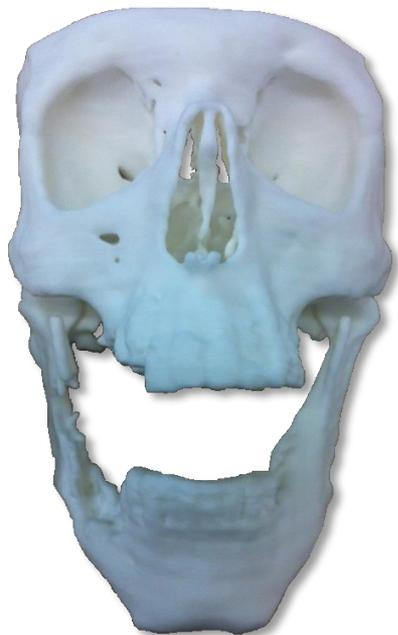

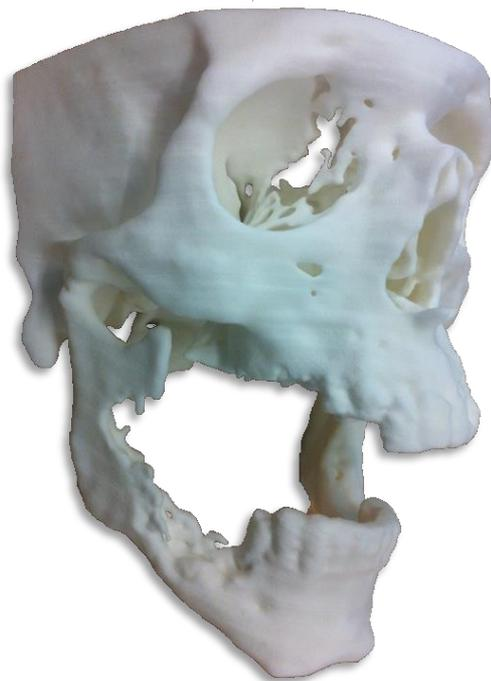

The future of vision

GUÍAS DE CORTE

Los modelos y las guías se esterilizan para utilizarse durante la cirugía

